

# KOŽNÍ NOVOTVARY

- něvy : pigmentové, mateřská znaménka (plochá, vystouplá nad kůži, různého tvaru a velikosti s ochlupením i bez něj)

: s krevní náplní = ektázie ( rozšířené kapiláry, ojedinělé nebo na větší ploše = kuperóza)



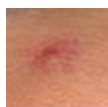

= pavoukovitý cévní névus (červenofialový hrbolek s hvězdovitými cévními výběžky)

= dutinový krevní névus (vrozený má tendenci do 5 let vymizet, červené až fialové hrbolek nebo útvary)



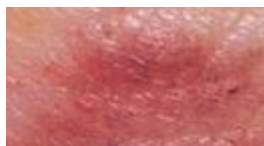

= plošný krevní névus OHENĚ (rudé skvrny postihující i větší plochy)

= senilní hemangiomy (hladké, fialově červené hrbolek o průměru asi 2-3 mm)

- jizvy = ATROFICKÉ (vpadlé)

= HYPERTROFICKÉ (nad úroveň kůže)

= KELOIDNÍ (fialově ztvrdlé hrbolek)



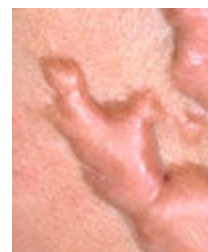

- mília = drobné zrníčka rohoviny (keratinu), velikosti zrnka máku až špendlíkové hlavičky, bílé až nažloutlé



- xantelasma = nažloutlé ploché destičky, obsahující cholesterol

- senilní keratózy = pigmentované, ostře ohraničené ploché hrbolek o velikosti 1-2 cm, vznikají stárnutím a UV zářením

- kožní růžek = pevný výrůstek, který nasedá na senilní keratózu až 2 cm

- drobné kožní nádory = maligní (zhoubné) a benigní (nezhoubné)

BENIGNÍ = lipom (skládá se z tukové tkáně)

= fibrom (je tvořen z vazivových buněk a kolagenních vláken, známe tvrdé, měkké a nitkovité)



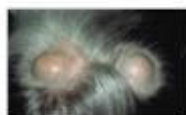

= aterom (vzniká ucpaním vývodů mazové žlázy)



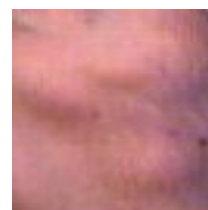

MALIGNÍ

= bazalom (vychází z buněk vrstvy bazální (základní), málo zhoubný)



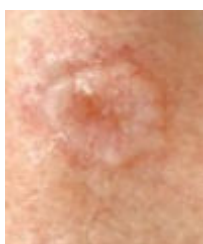

= spinaliom (vzniká z buněk ostnitých a z nejpovrchnějších buněk pokožky, rychle roste a metastazuje, usazuje se na rtu v okolí nosu a víček)

= melanom (vzniká z pigmentových névů, nejzhoubnější nádor, rychle tvoří metastázy)

- bradavice



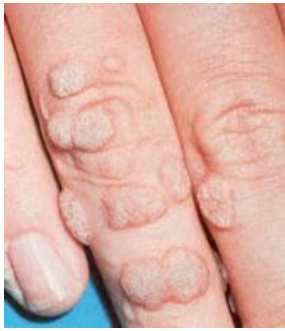

= obyčejné ( většinou na rukou, vzácněji na končetinách a v obličeji v okolí nehtů velmi bolestivé)

- virového původu

= ploché mladistvích ( červeno-žlutavé papulky, oválné, mnohočetné na obličeji a na rukou )

- virového původu

= senilní ( hnědé černé hrbolky, drobného charakteru, velikosti čocky až švestky, umístěné na trupu, končetinách nebo střední části obličeje, nikdy z nich nevzniká rakovina)  
- nevirového původu



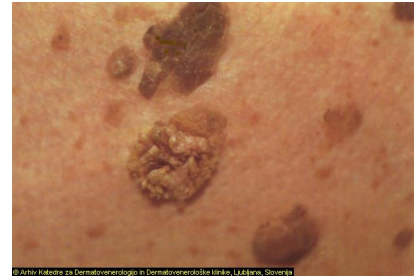

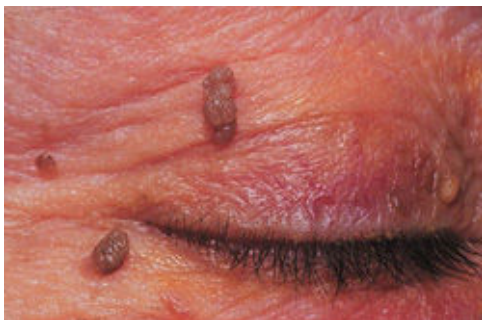

= prstovité ( ve vlasové části, i na obličeji a na krku, podoba prstů, seskupení do hroznů)  
- virového původu

= stopkaté ( podoba tenkých nitek, nejčastěji na krku)  
- nevirového původu

